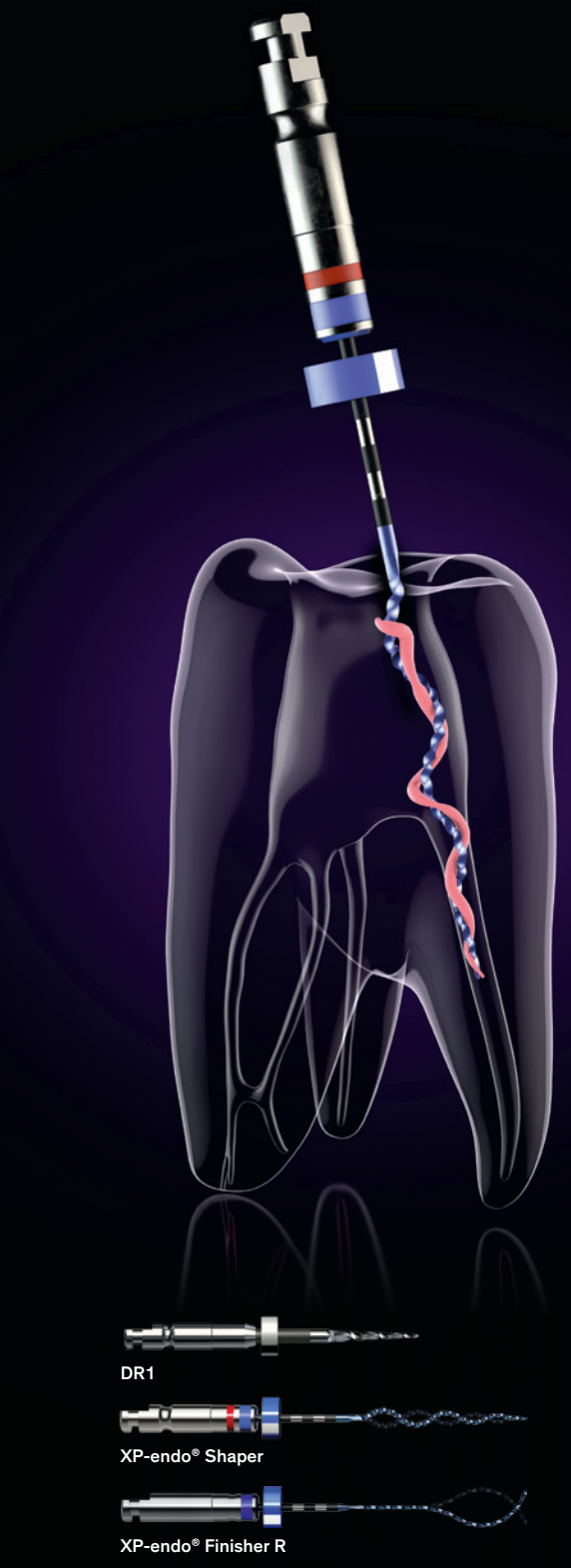
FKG
swiss endo

XP ENDO® solutions



RETREATMENT

Упростите процедуру повторного лечения и сократите ее продолжительность

XP-endo® Shaper
- Уникальная форма файла и возможность вращения на высоких оборотах способствуют пластификации гуттаперчи
- Оптимизированная проникаемость и эффективность повторного лечения по сравнению с другими однофайловыми системами[1]

XP-endo® Finisher R
- За счет оптимизированных возможностей расширения полуактивный кончик инструмента очищает стенки канала и удаляет пломбировочный материал в труднодоступных областях канала
- Безупречная адаптация под любую морфологию корневых каналов

MaxWire®

Эксклюзивный сплав
- Превосходная устойчивость к циклической усталостной нагрузке [2]
- Оптимальный диаметр (ISO 30) инструмента повышает эффективность удаления пломбировочного материала, сохраняя при этом непревзойденную эластичность и высочайшую гибкость

Уникальный дизайн
- Уменьшает количество оставшегося пломбировочного материала: почти в два раза эффективнее пассивной ультразвуковой ирригации[3]
- Обеспечивает точное очищение корневого канала, оставляя стенки канала в более чистом состоянии, чем при использовании других систем[4]

1 **Azim, A.A., et al. (2018)** Comparison Between Single-File Rotary Systems : Part 1-Efficiency, Effectiveness, And Adverse Effects In Endodontic Retreatment. J Endod 44(11): 1720–1724
2 **Elnaghy, A. et Elsaka, S. (2018)** Cyclic Fatigue Resistance of XP-endo Shaper compared with Different Nickel-Titanium Alloy Instruments. Clin Oral Investig 22(3): 1433–1437
3 **De-Deus, G., et al. (2019**) XP-endo Finisher R Instrument optimizes the Removal of Root Filling Remnants in Oval-shaped Canal. Int Endod J
4 **Alves, F. R. F., et al. (2016)** Removal of Root Fillings in Curved Canal Using Either Reciprocating Single-or Rotary Multi-instrument Systems and Supplementary Step with the XP-endo Finisher. J Endodod 42(7): 1114–1119

По вопросам поставки — Кавитрон kavitron.ru mail@kavitron.ru +7 (495) 686-47-83

XP ENDO® solutions

ЛЕЧЕНИЕ



XP-endo® Finisher



На рентгеновском снимке изображена щечно-язычная поверхность первого верхнего премоляра



Поперечный срез на расстоянии 1 мм от апекса



Поперечный срез на расстоянии 7 мм от апекса

© Доктор Губерт Голабек (Польша) и доктор Мартин Троп (США), все права защищены



XP-endo® Shaper

ПОВТОРНОЕ ЛЕЧЕНИЕ



XP-endo® Finisher R



На рентгеновском снимке изображен перелечиваемый канал до инструментальной обработки



После инструментальной обработки дентинных опилок не обнаружено



Удаление старого пломбировочного материала из канала во время повторного лечения

© Доктор Жилберто Дебелиан (Норвегия) и доктор Клаус Лаутербах (Германия), все права защищены

APT. FKG 99.X00.00.07A.РУС_REV1_2020-01 – © FKG DENTAIRE SA – ИЗОБРАЖЕНИЯ ИЗДЕЛИЙ НОСЯТ СПРАВОЧНЫЙ ХАРАКТЕР.

FKG Dentaire SA
Case 314
CH-2304 La Chaux-de-Fonds
Switzerland
CE 1639